LIGAMENTUM LATUM UTERI - PERITONEÁLNI DUBLKATÚRA

OVARIUM

delka 3-5 cm, šírka 1,5-3 cm, hĺbka 1-1,5 cm, hmotnosť 6-10 g
v mladosti hladký, čím starší tým hrubší = vyblednuté folikuly



- nuda
NULLIPAR

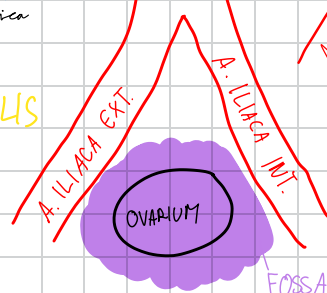

- nodula
MULTIPAR

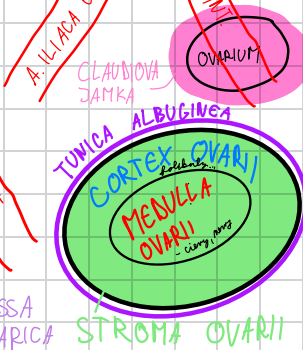

TUBA UTERINA

10-15 cm



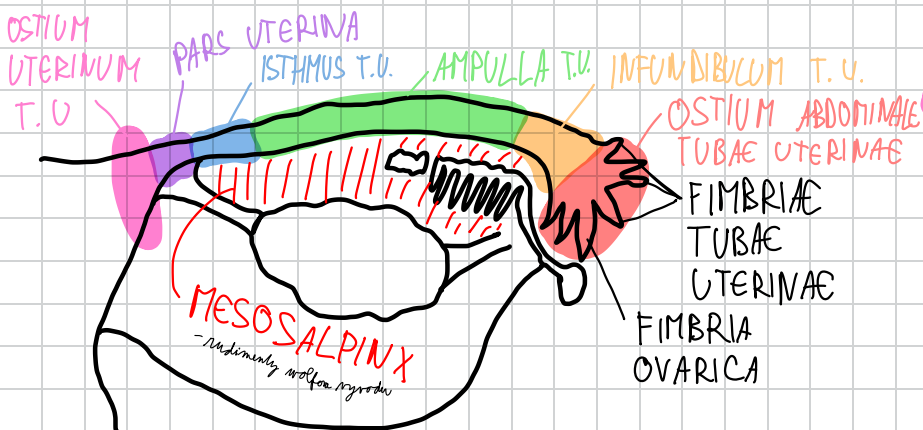

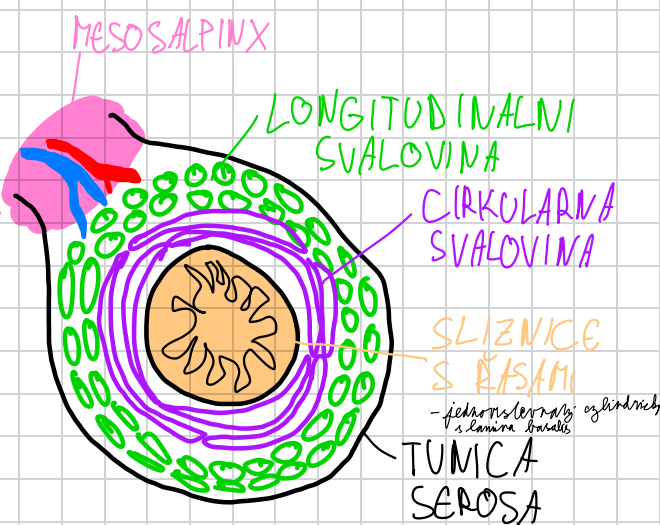

UTERUS



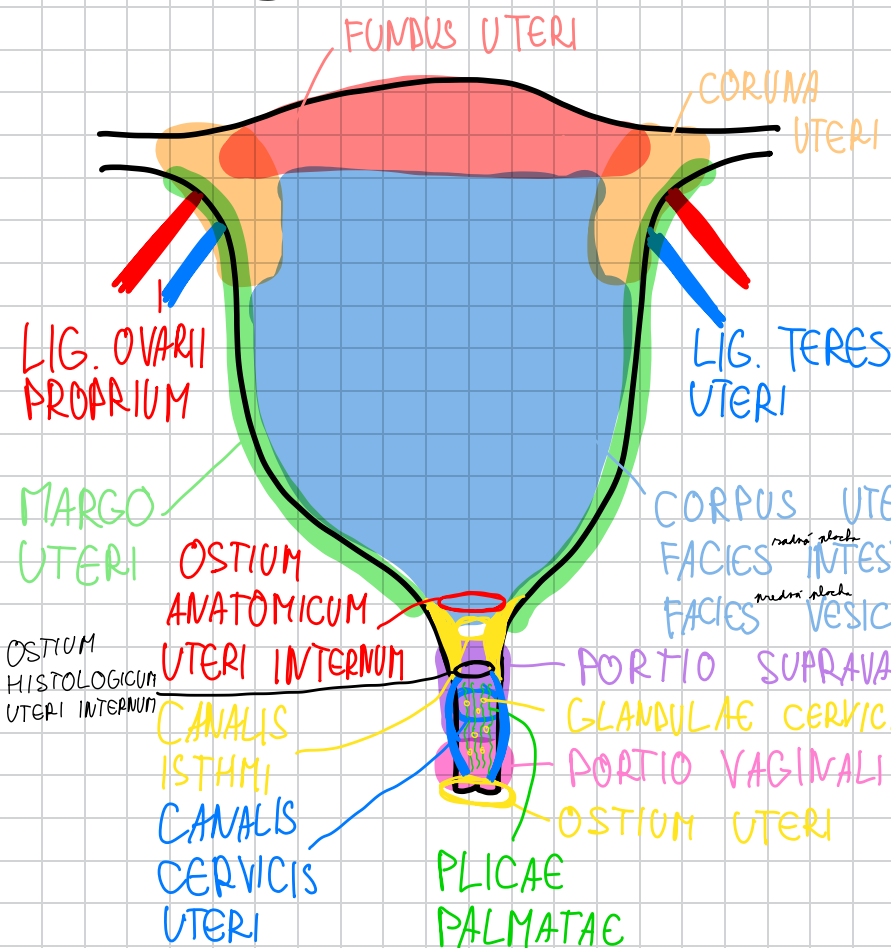

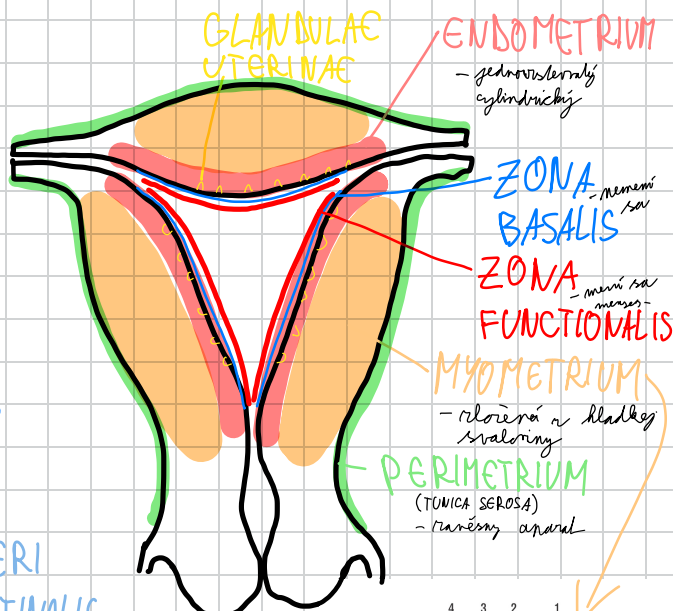

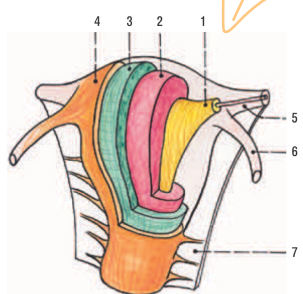

Obr. 256. USPOŘÁDÁNÍ MYOMETRIA; schema směrů snopců v jednotlivých vrstvách svaloviny
1 stratum submucosum
2 stratum vasculosum
3 stratum supravasculosum
4 stratum subserosum
5 cornu uteri
6 lig. teres uteri
7 lig. latum uteri

POLOHA A FIXACE

- ANTEVERZE
- ANTEPLEXE



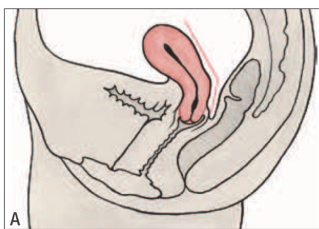

Obr. 259. ANTEPLEXA A ANTEVERSE DÉLOHY; schema

A ANTEPLEXA - děloha je ohnuta v místě isthmu tak, že tělo i cervix směřují dopředu

B ANTEVERSE - děloha se sklápí kolem osy proložené isthmem, tělo děložní se kloní dopředu, cervix se odklání dozadu, takže směřuje proti zadní klenbě poševní

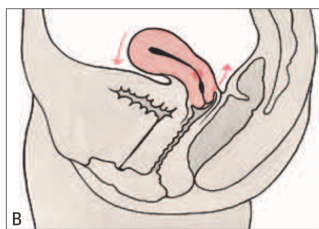

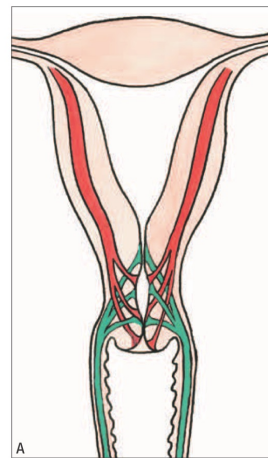

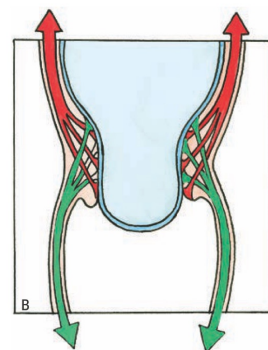

Obr. 257. USPOŘÁDÁNÍ SVALOVÝCH SNOPCŮ ISTHMU A CERVIXU

A v klidu - canalis isthmi a canalis cervicis jsou uzavřeny
B v akci - za pomoci tyto rozvírají canalis cervicis a canalis isthmi, zatímco vrstvy svaloviny těla děložního (obr. 256) stahují dělohu a vypuzují plod

PODPORNÝ APARÁT ZÁVĚSNÝ APARÁT

- M. LEVATOR ANI
- M. PUBOVAGINALIS



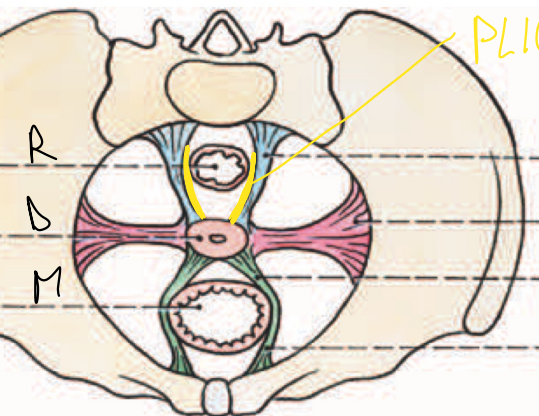

PLICAE SACROUTERINAE

(M. RECTOVTERINUS)

1. LIG. SACROUTERINA

2. LIG. CARDINALE UTERI

- svírají LIG. LATUM UTERI

- od ISTHMUS a CERVIX

3. LIG. VESICUTERINA

4. LIG. PUBOVESICALIA



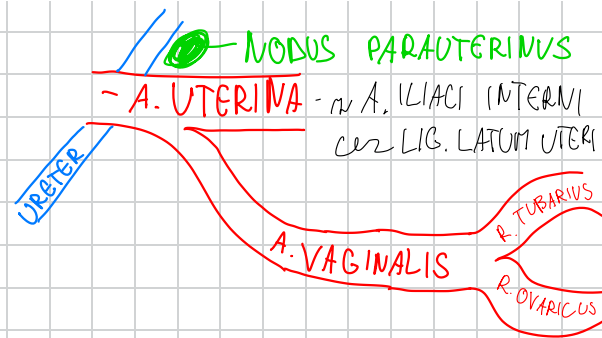

NODUS PARAUTERINUS

- A. UTERINA - v A. ILIACI INTERNI
cez LIG. LATUM UTERI

A. VAGINALIS

R. TUBARIUS

R. OVARIUS

VAGINA

dlhá 9 cm



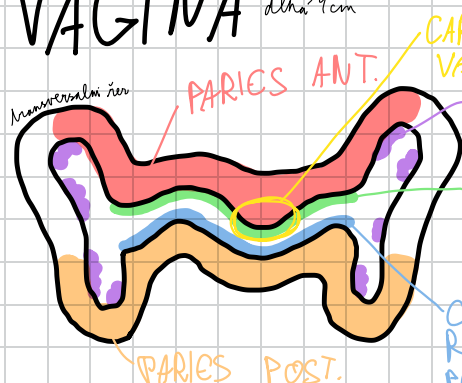

PARIETES ANT.

CARINA URETHRALIS VAGINAE

- bandýřový pás

RUGAE VAGINALES

COLUMNA RUGARUM ANT.

COLUMNA RUGARUM POST.

PARIETES POST.

FORNIX ANTERIOR

FORNIX POSTERIOR

- hromadění spermy

FOURNIX LATERALIS

- boční ústky malé

HYMEN

- pánvička blána

- ranných tvorů - hymen semilunaris

OSTIUM VAGINAE

MNOHOVRSTEVNÝ

DLAŽDICOVÝ EPITHEL

- normální roztok

AREA TRIGONALIS VAGINAE

- PLEXUS UTEROVAGINALIS

- M. PUBOVAGINALIS

- no bočích

- vytráta

- proměnlivá

- vagína

= delší vagína než bránice a bledá část

SEPTUM URETHROVAGINALE

EXCAVATIO RECTOVAGINALIS

SEPTUM RECTOVAGINALE

CENTRUM PERINEALE

Obr. 271. MEDIÁNNÍ ŘEZ PÁVNÍ ŽENY; pohled zleva; znázorněna syntopie přední a zadní stěny vagíny; poloschematicky

1. tuba uterina
2. ovarium
3. uterus
4. rectum
5. excavatio rectouterina
6. pars posterior fornicis vaginae
7. septum rectovaginale

8. paries posterior vaginae
9. paries anterior vaginae
10. varix perineálního klínu
11. ostium vaginae
12. excavatio vesicouterina
13. septum urethrovaginale
14. urethra feminina

VULVA



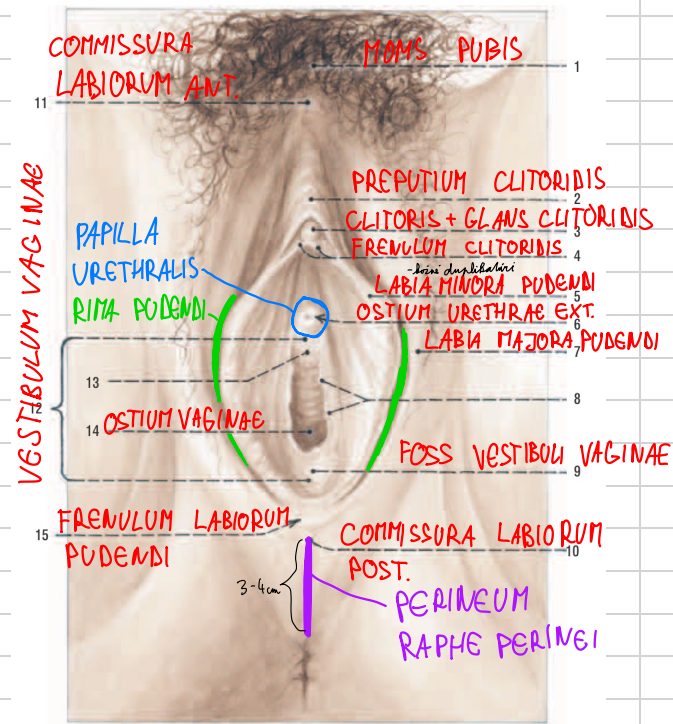

TOPORIVA TELES

